

Richtlinien für das ED-Röntgen



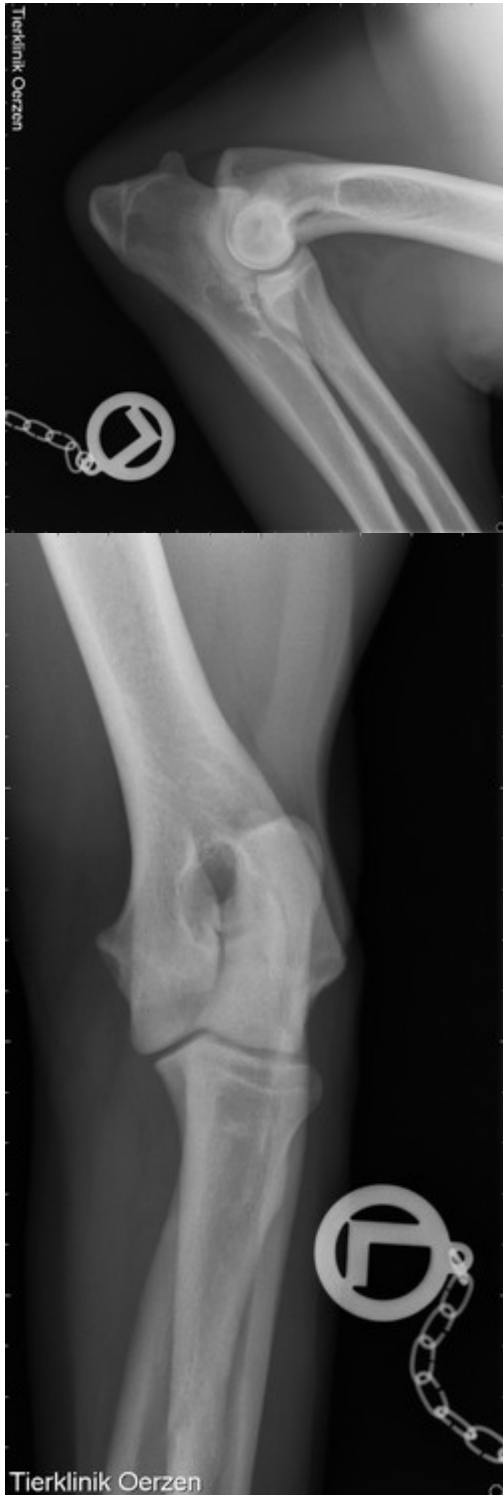

Mindestalter für ED-Röntgen: 12 Monate (Hunde mit Lahmheiten sollten in jedem Alter geröntgt werden)
Ellbogen direkt auf die Röntgendiskette lagern
Jedes Ellbogengelenk sollte separat geröntgt werden
Jede Röntgenaufnahme muss mit Tiernamen, und Zuchtbuchnummer bzw Chip-Nr. gekennzeichnet werden

Zwei Aufnahmen in zwei Ebenen je Ellbogengelenk müssen angefertigt werden:

1. Seitenaufnahme (mediolateral / 1. Bild):

Orthograd gelagert

Winkel von 45° (zusätzlich kann ein Aufnahme mit einem Öffnungswinkel von 90-110°) angefertigt werden.

Der Proc. Anconeus muss durch den medialen Epicondylus deutlich sichtbar und sein Verlauf nachvollziehbar sein.

2. Craniocaudale Aufnahme (2. Bild):

Leichtes Eindrehen (15°Pronation)

HD/ED-Zentrale-Oerzen

Dr. Alexander Koch

Tierklinik Oerzen

Osterwiese 10

21409 Embsen-Oerzen

Tel.: 04134 / 354

Fax: 04134 / 8230

Email: kontakt@tierklinik-oerzen.de